Caso 5 (Forteza)

Mujer de 26 años de edad, que a los 10 años, es diagnosticada en el servicio de Dermatología de angiofibromas cutáneos (predominantes en región malar). Posteriormente, a la paciente se le identifican facomas en pilar inferior y retina nasal del ojo derecho, y se descubren en pruebas de imagen (TAC y RMN) hamartomas subcorticales. La paciente desarrolla un cuadro de microhematuria y en la ecografía renal, se identifican un angiomiolipoma en riñón derecho y lesiones quísticas bilaterales. En 2002, presenta clínica respiratoria, y en las pruebas de imagen (Rx simple y TAC torácico) se observa un patrón pulmonar intersticial bilateral. Se procede a la biopsia de los tres lóbulos pulmonares derechos.



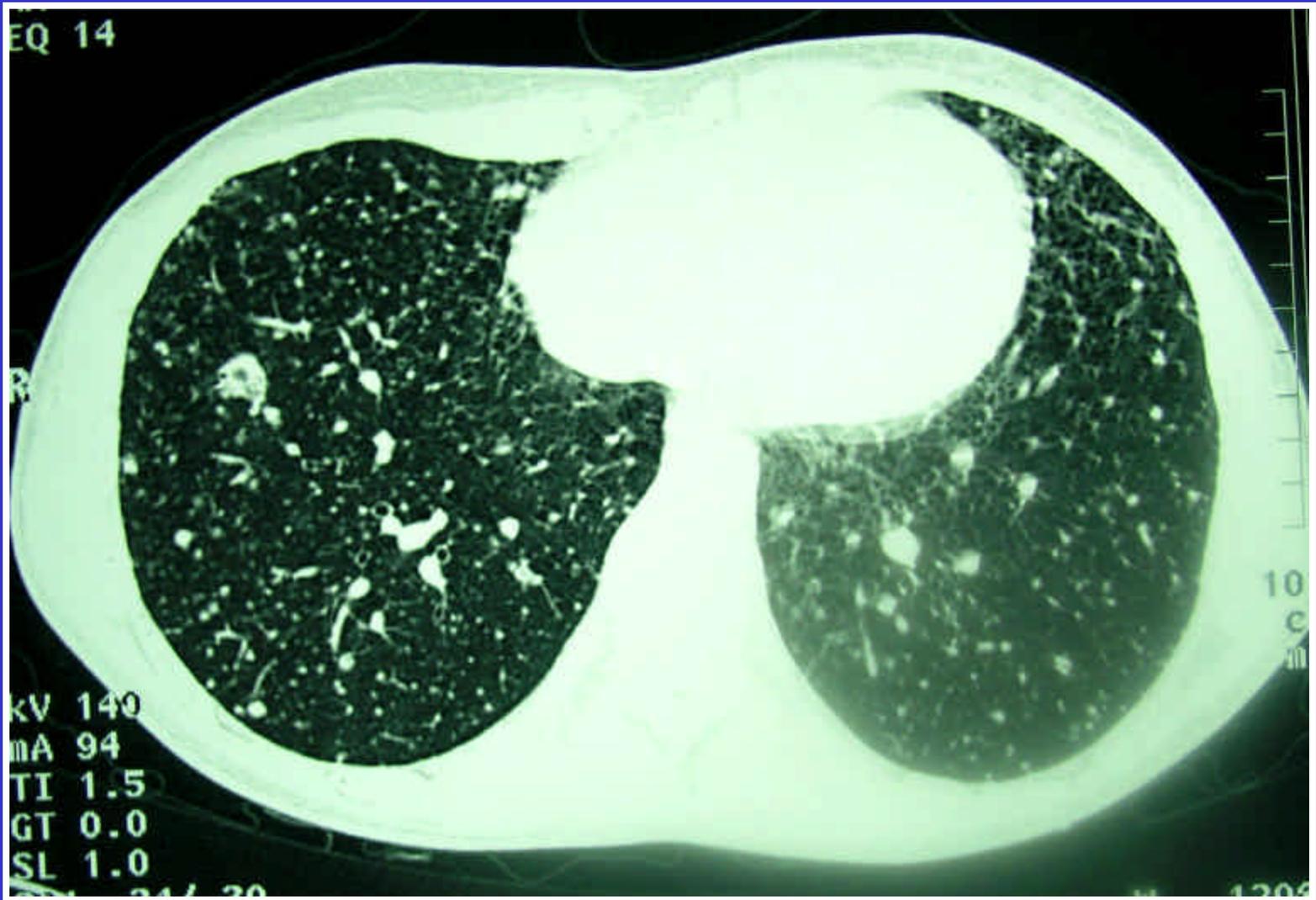

TAC de Tórax



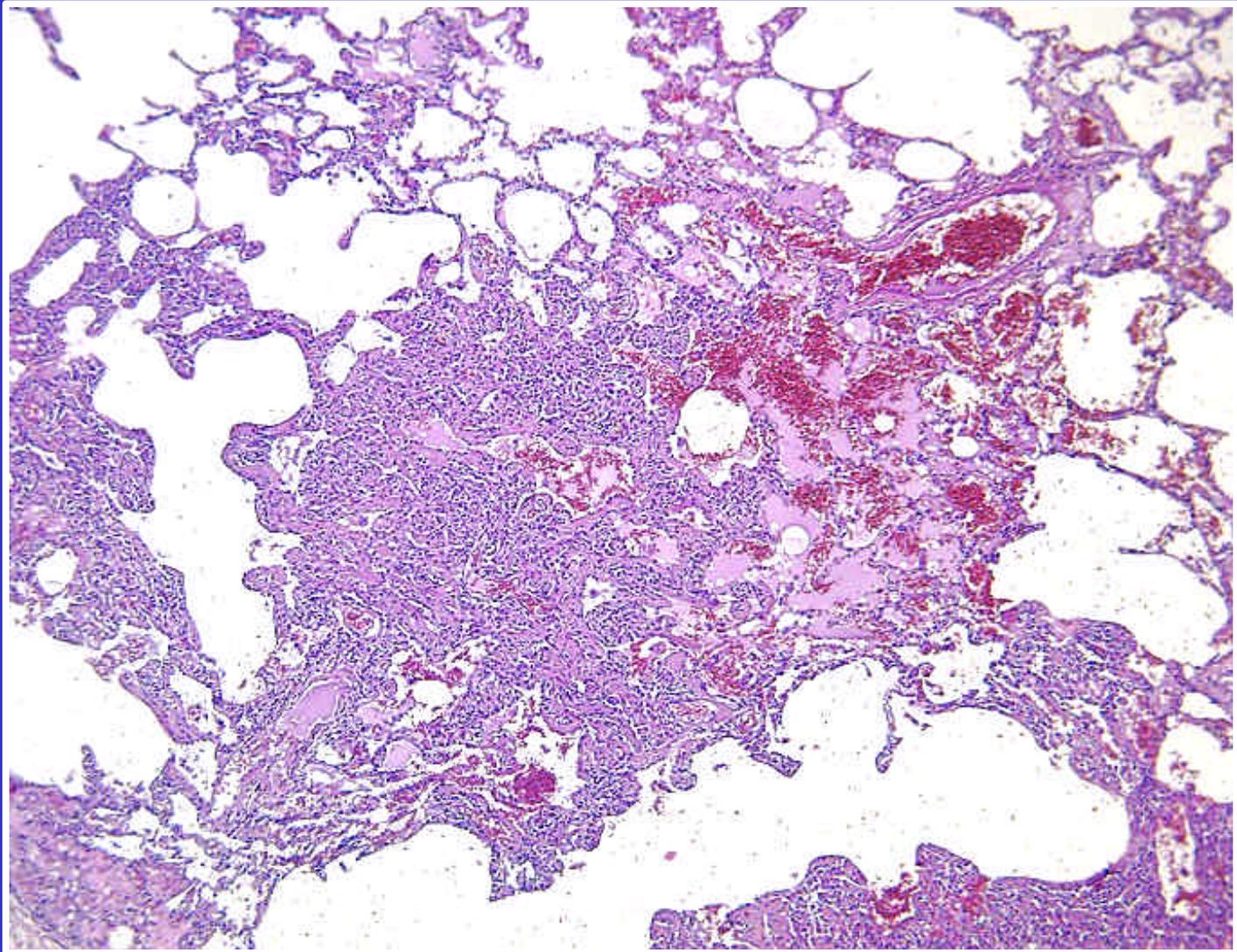

HE



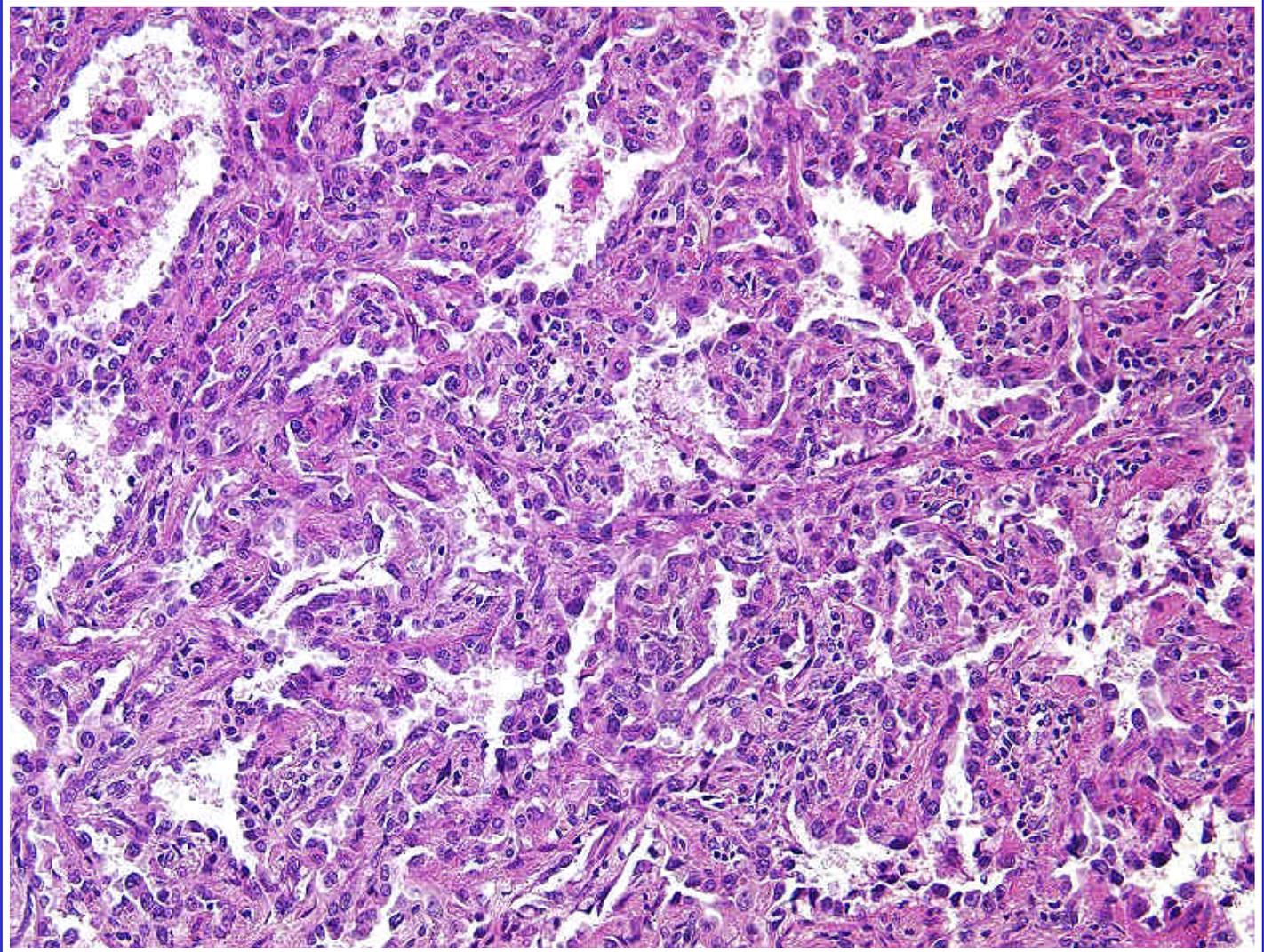

HE



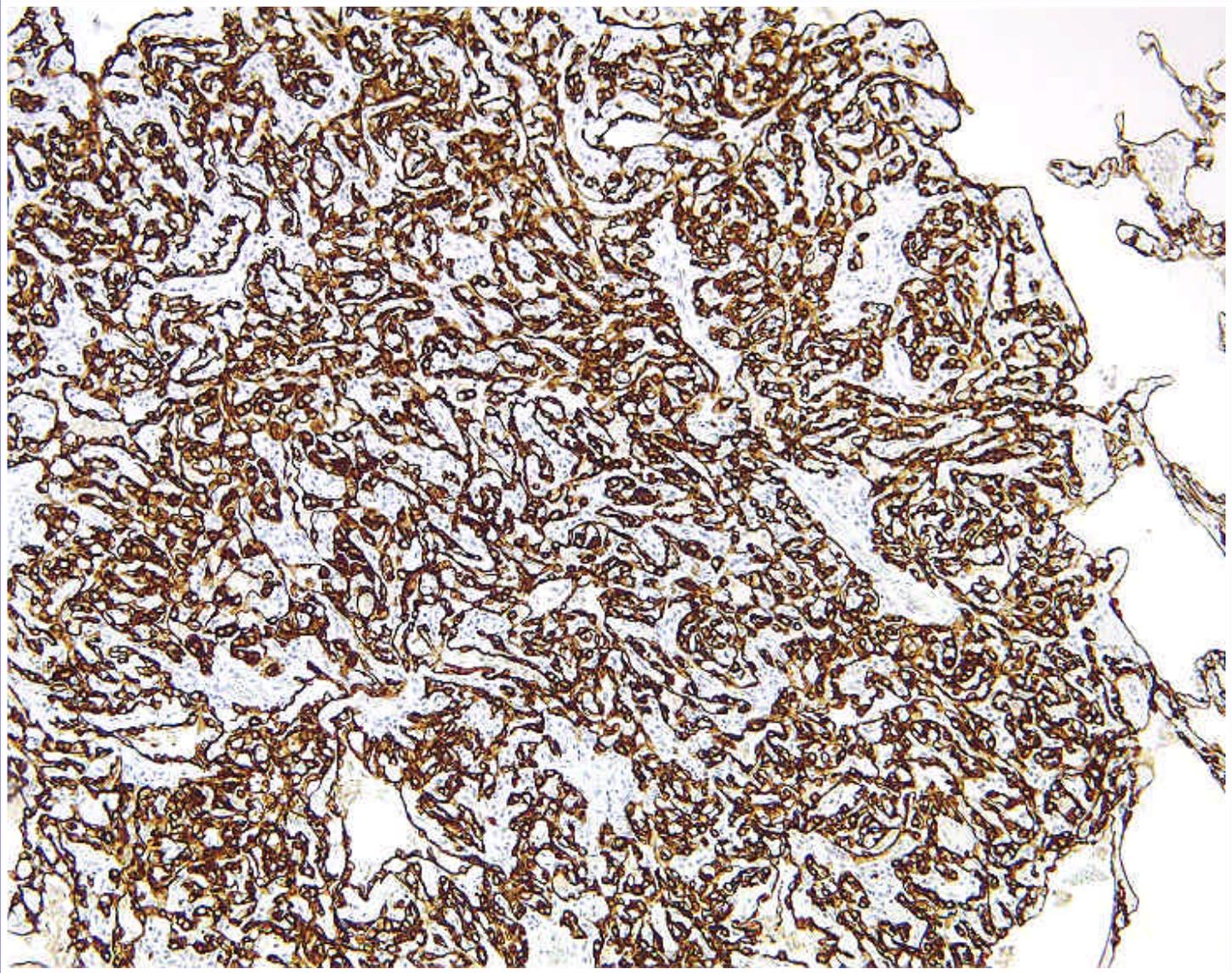

CKAE1-AE3