Caso 3 (Forteza)

Mujer de 31 años, con clínica sistémica, febril, con empeoramiento progresivo. Radiografía de tórax muestra infiltrados pulmonares, que se confirman con TAC torácico. Por cuadro séptico y shock, la paciente se traslada a la UCI, donde fallece.



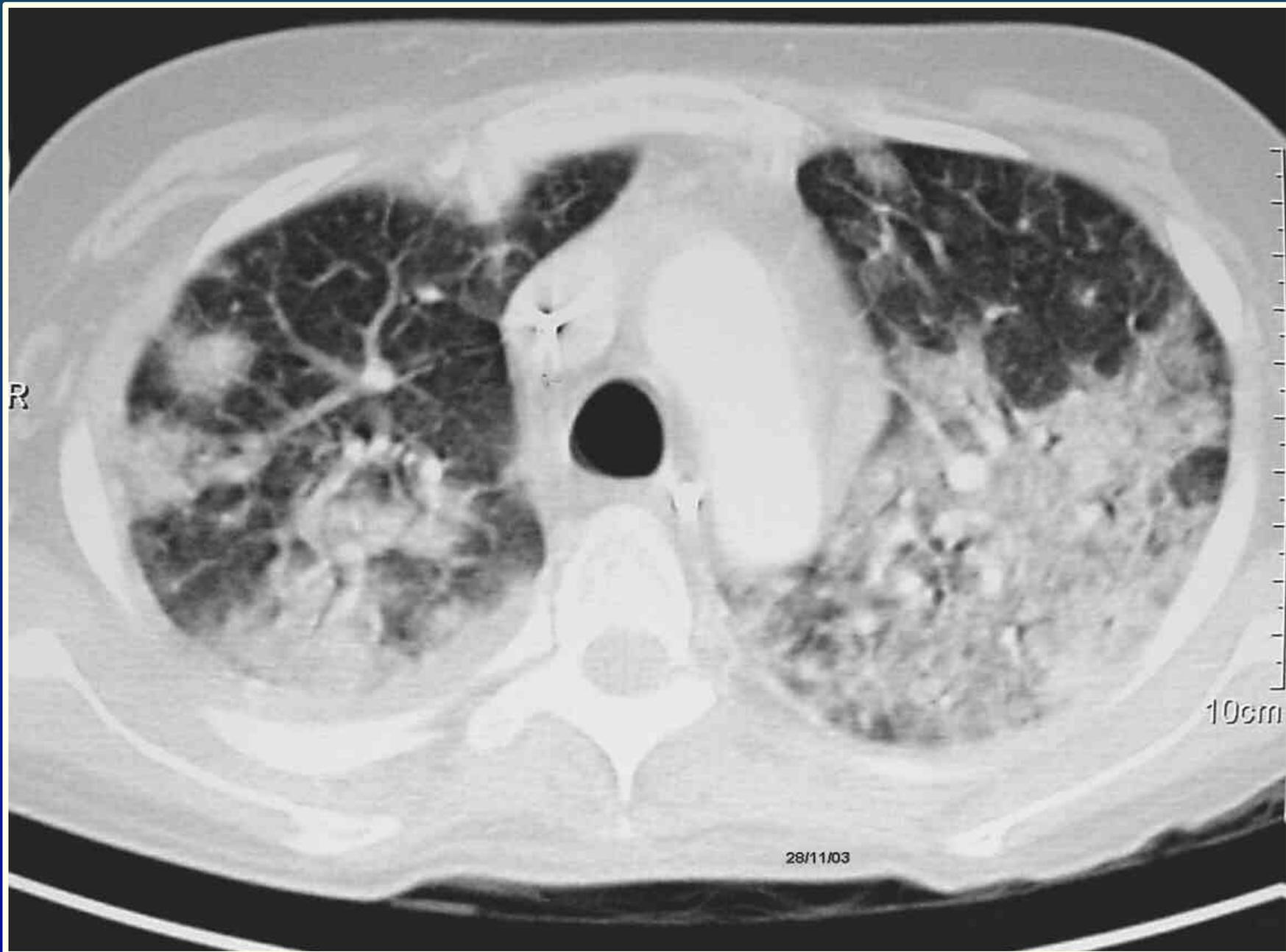

TAC de Tórax



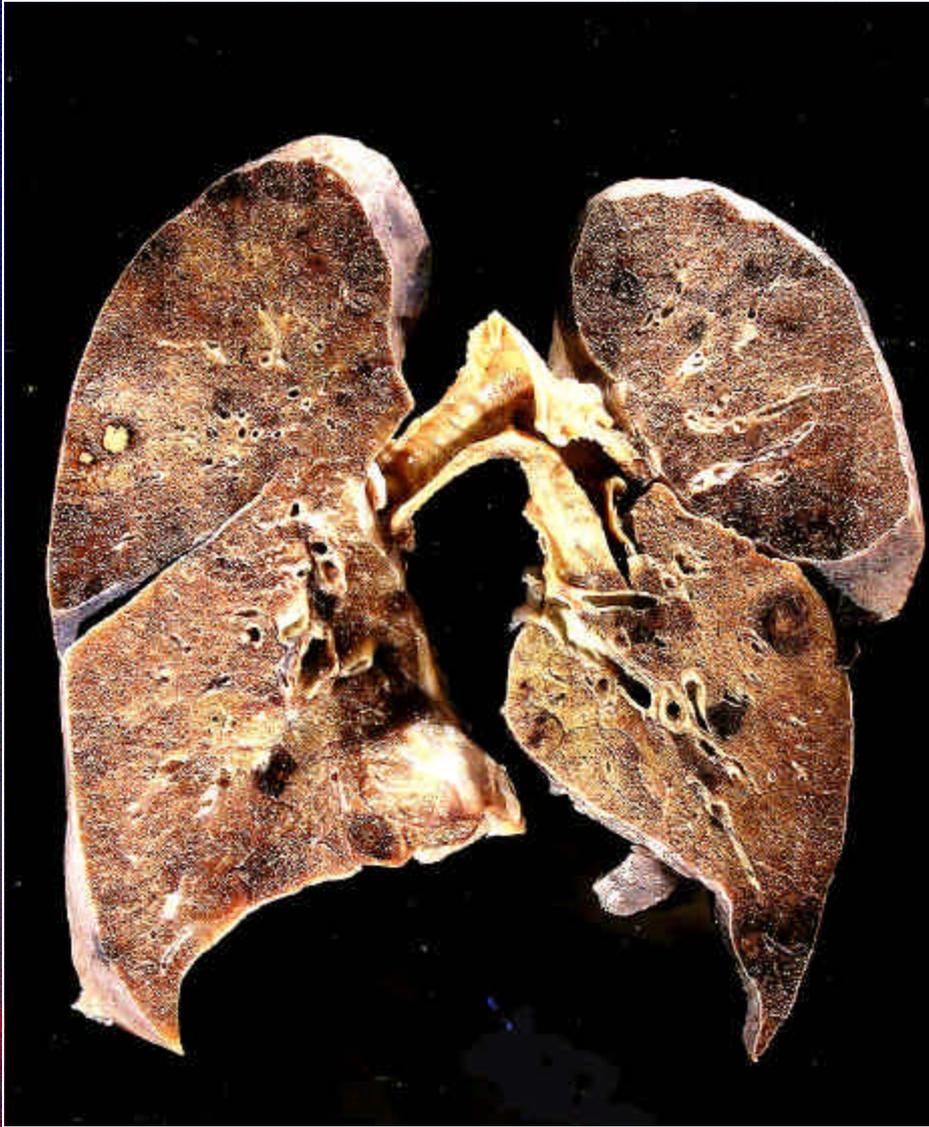

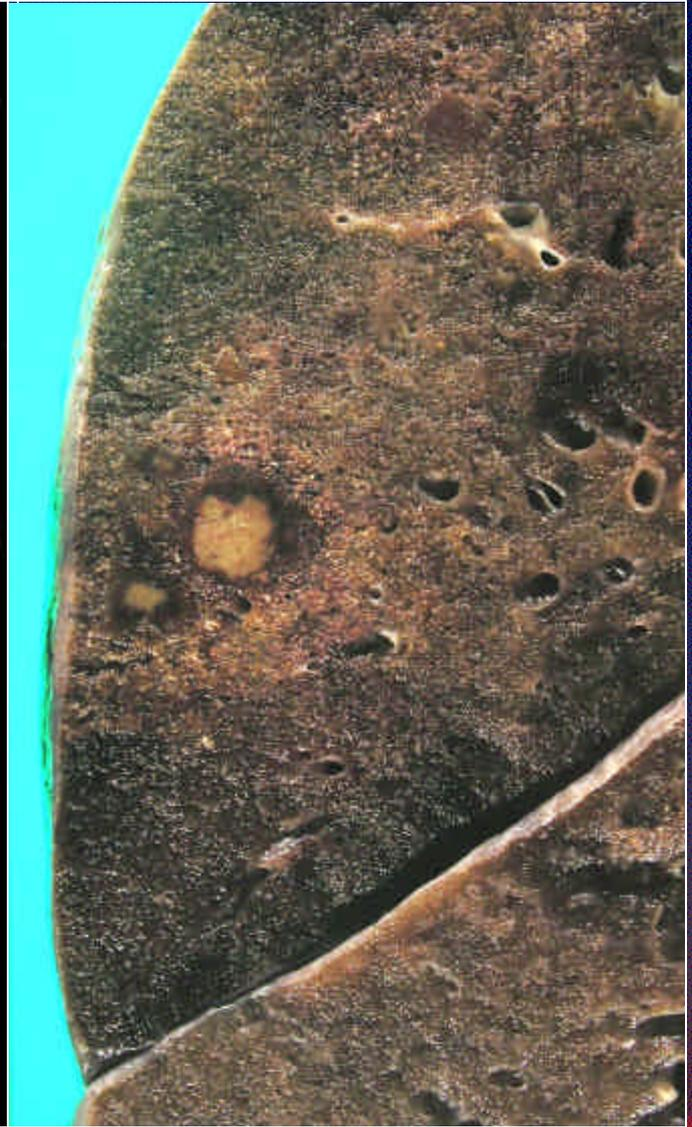

Pieza macroscópica pulmones



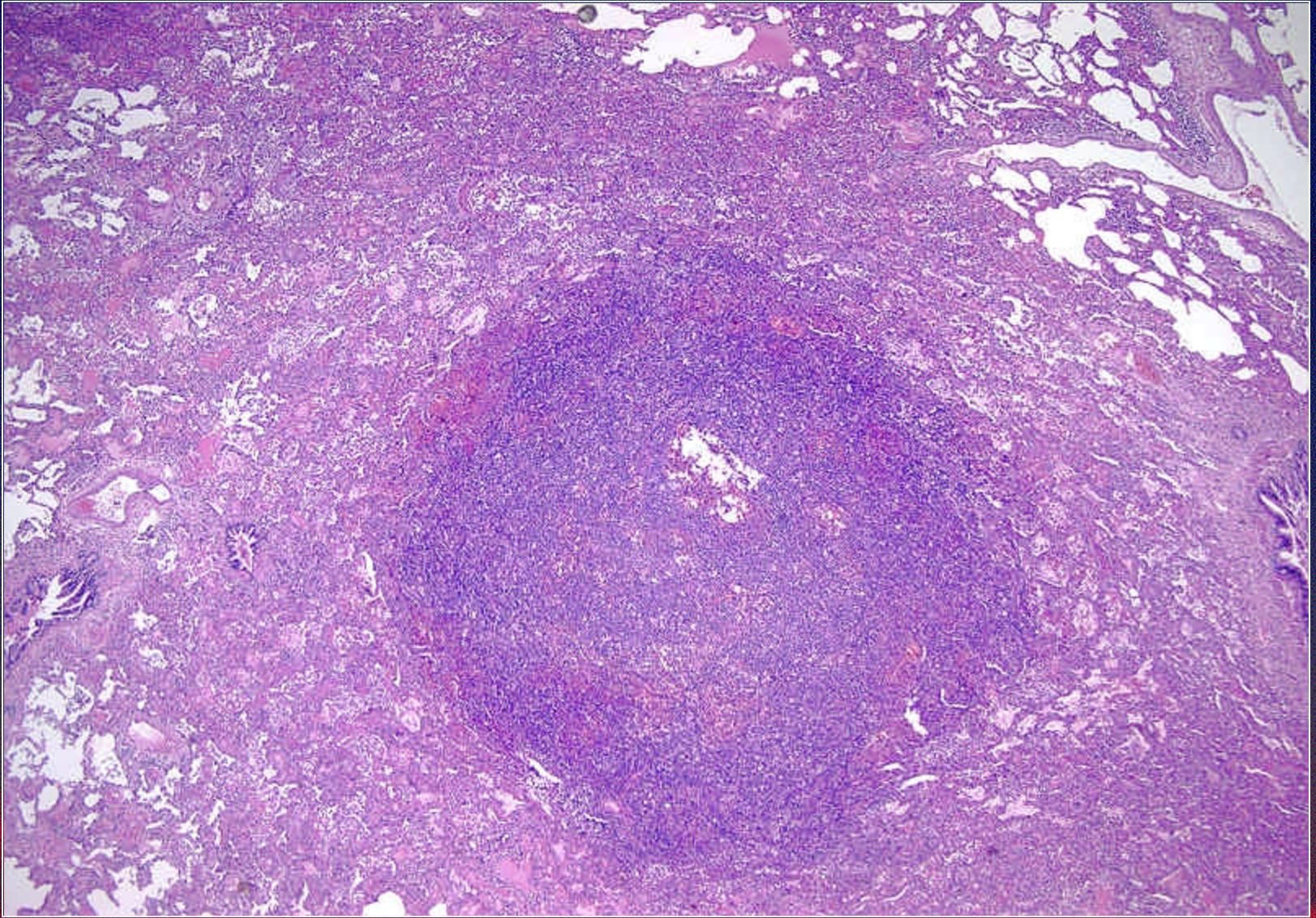

HE



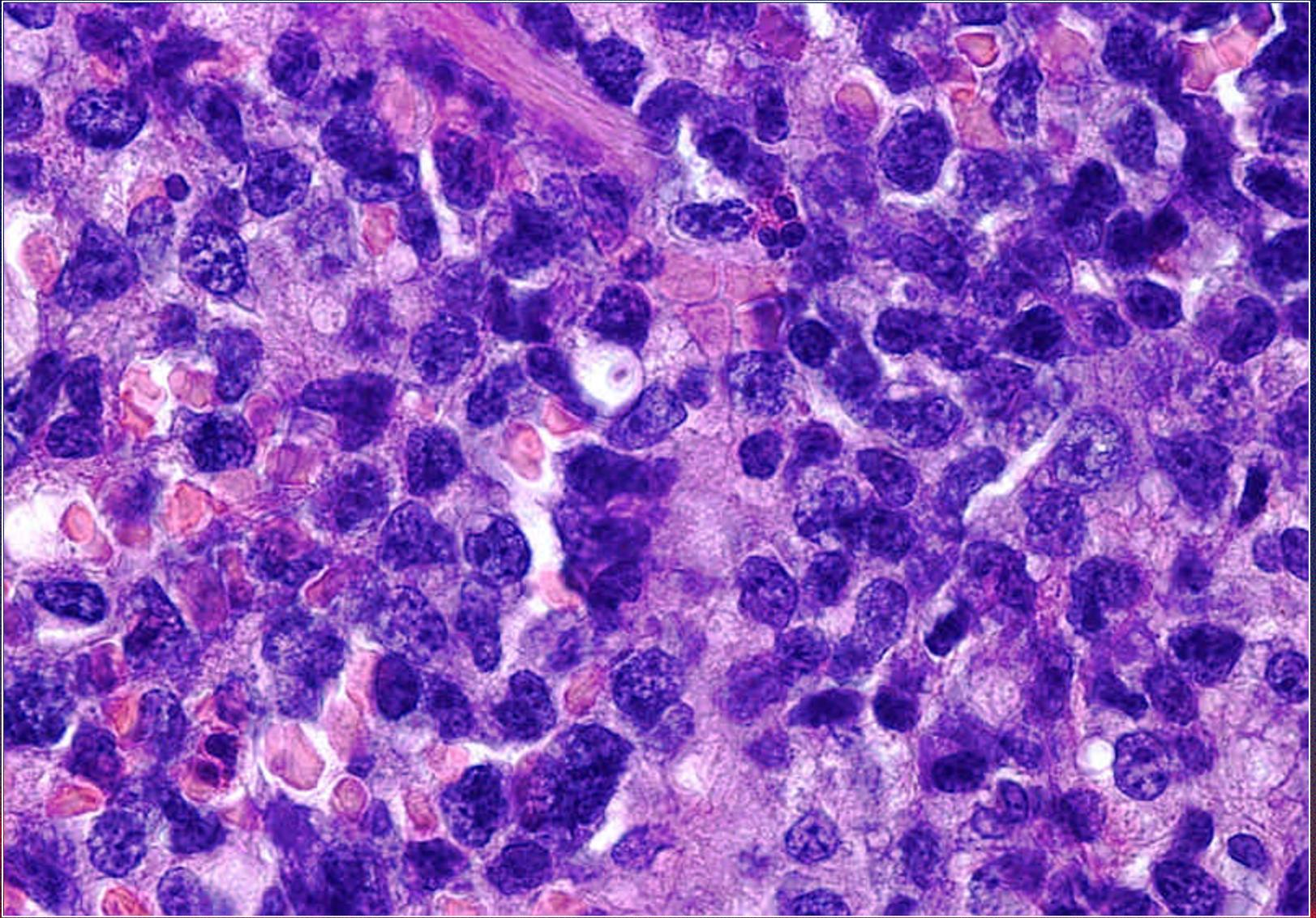

HE



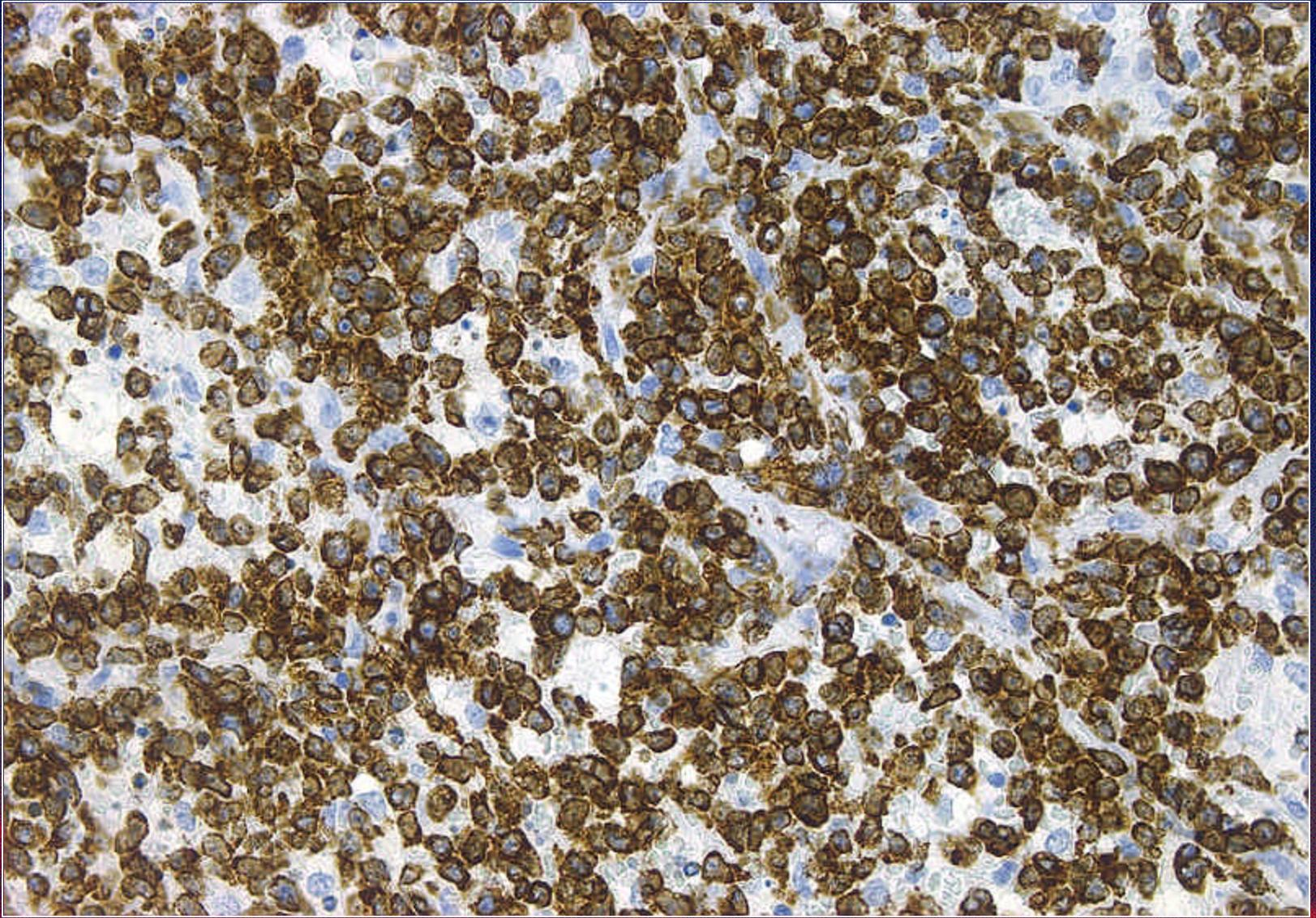

CD3