Caso 1 (Forteza)

Varón de 65 años con odinofagia, síndrome general de un mes de evolución. Tumoración amigdalар bilateral y adenopatías cervicales bilaterales. Radiografía con ensanchamiento de mediastino y con nódulos pulmonares.



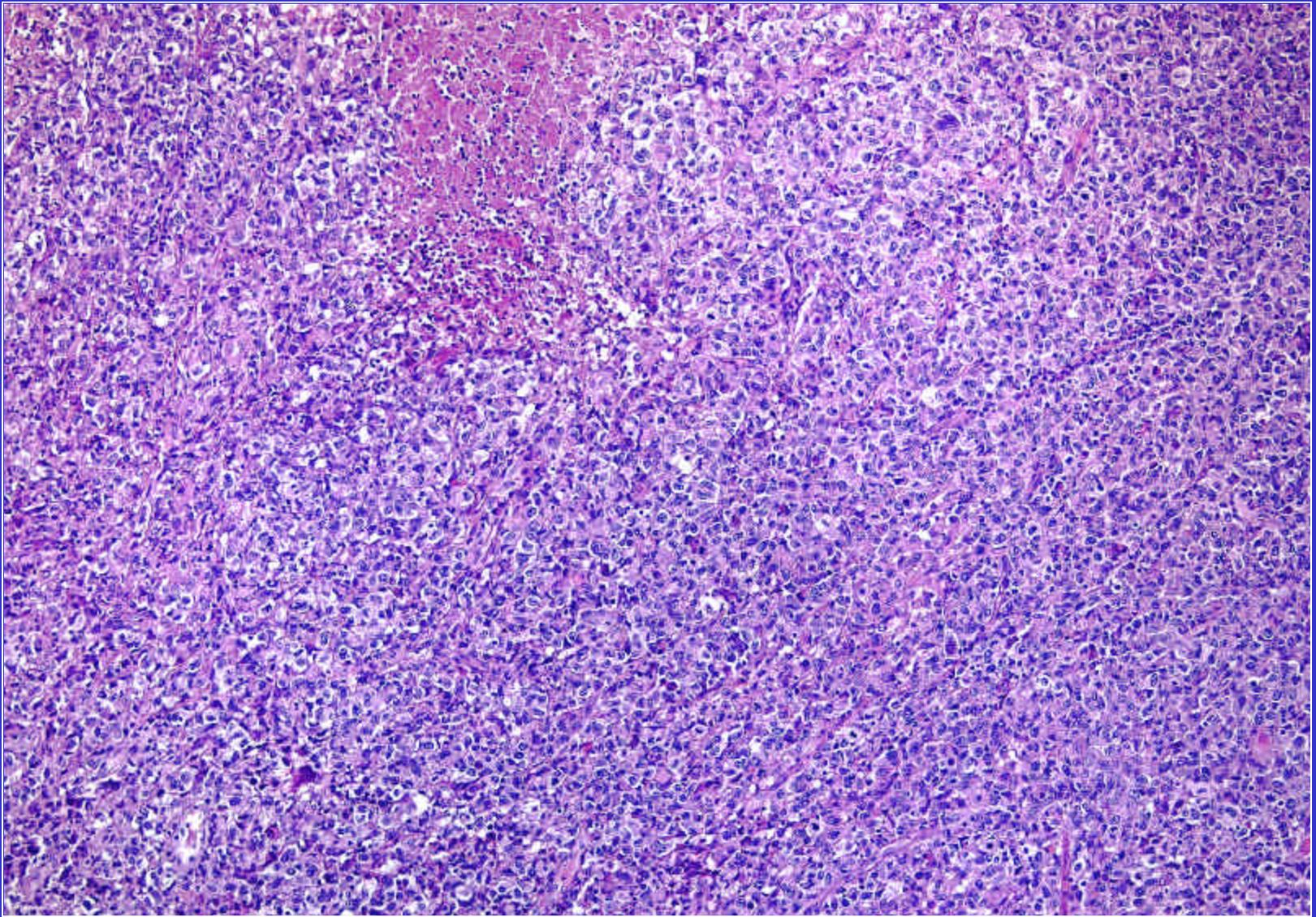

HE. Amígdala



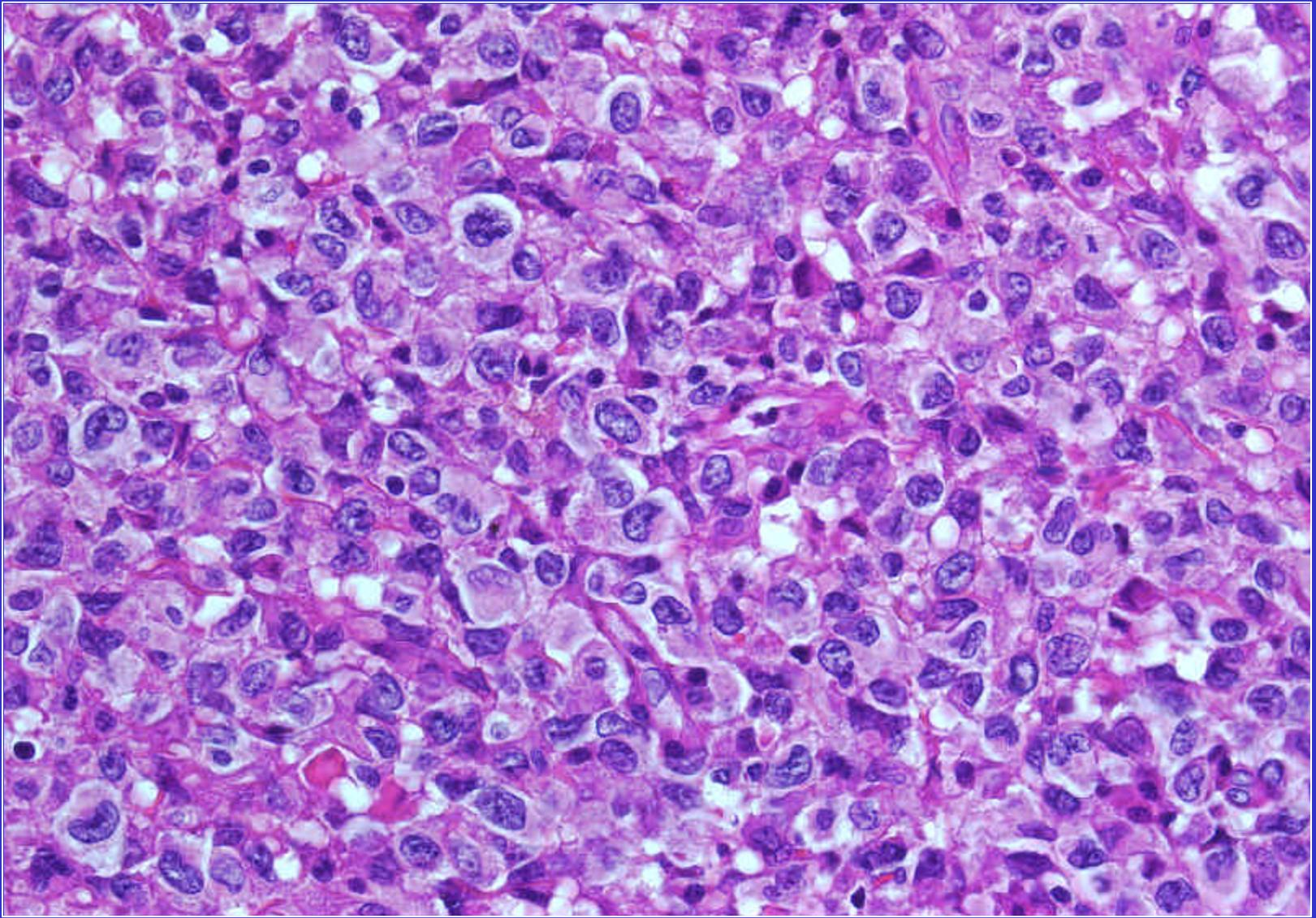

HE. Amígdala



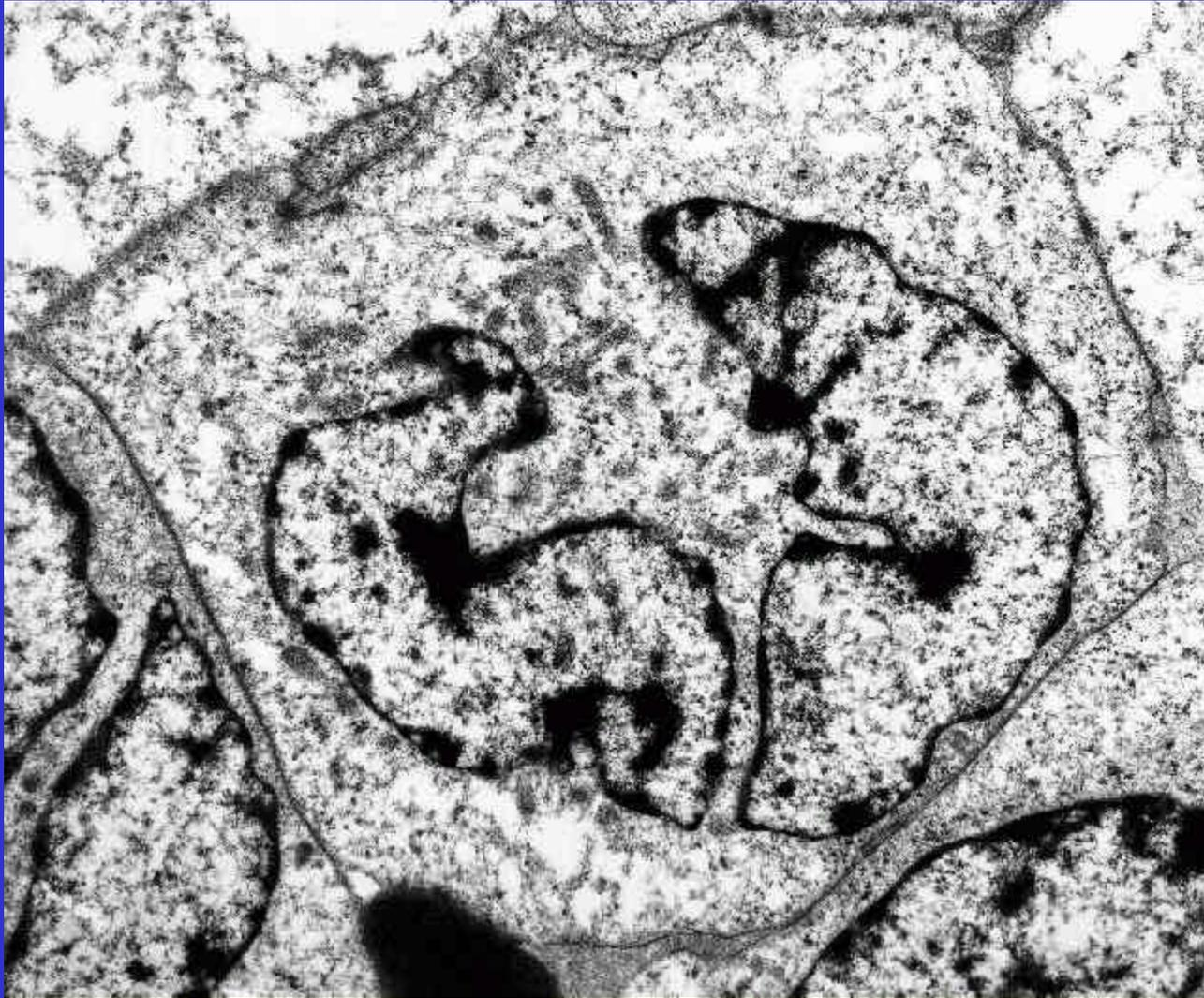

ME

“Imagen sugestiva”

Evolución

- **Éxitus tras doce días**
- **Necropsia**
 - **Infiltración ganglionar fundamentalmente mediastínica, pulmonar, hepática, esplénica y de médula ósea**
 - **Tuberculosis miliar asociada**